

De **vakanties** weer allemaal achter de rug en hopelijk heeft u, maar ook uw huisdier de zomermaanden goed doorgebracht. Vaak zien we na de vakantie een aantal problemen ontstaan met betrekking tot de huisdieren, waar we graag even aandacht aan schenken, zodat u er tijd op in kunt springen.

- Denk aan de **preventieve bestrijding van vlooien en teken**, want zoals zo vaak kunnen tijdens de vakantie problemen ontstaan. Doordat het stil is in huis zullen de vlooien eitjes zich nestelen en langzamerhand gaan ontwikkelen tot larven...als u thuiskomt kan er dus een ware vlooienplaag ontstaan; het laatste waar u op zit te wachten...[klik hier voor meer informatie over vlooien](#) en [klik hier voor meer informatie over teken](#)
- Tevens worden wij steeds vaker geconsulteerd met betrekking tot de aanpak van de vlooien, want de mensen gebruiken zoveel producten...echter helaas vaak niet werkzaam, of de vlooien zijn ongevoelig ervoor, of er is geen tekst en uitleg gegeven. Heeft u vragen...bel ons gerust!

Diergeneeskundig Centrum Goeree Overflakkee ontwikkelt en profileert zich steeds meer als 2<sup>e</sup> lijns diergeneeskundig centrum, waar grote, uitgebreide en risicovolle operaties kunnen worden uitgevoerd en waar de mogelijkheden voor de diergeneeskundige zorg van uw huisdier steeds verder worden uitgebreid. De afgelopen jaren zijn we regelmatig geconfronteerd met ernstig zieke dieren voor een second opinion.

Recentelijk hebben wij een pup aangeboden gekregen uit de omgeving Amsterdam die reeds enkele dagen erg ziek was en aan het infuus lag. De desbetreffende dierenarts had röntgenfoto's gemaakt en geconstateerd dat de hond een scheur in het middenrif had, waardoor de darmen door het middenrif in de borstholte waren terecht gekomen en niet alleen in de borstholte maar tevens in het 'hartzakje', een vlies dat het hart omgeeft.



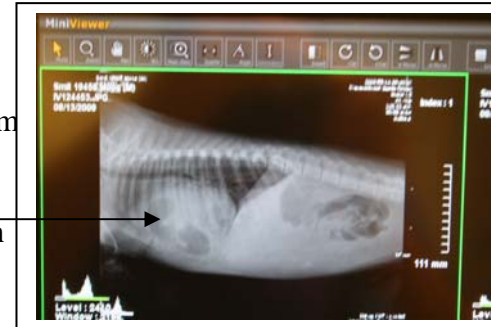

Deze pup had dus een aangeboren afwijking waarbij de verbinding tussen de buik en borstholte, in casu op de plek waar het hartzakje tegen middenrif aan ligt, niet goed gesloten is.

Door de een of andere oorzaak zijn de darmen in hartzakje terecht gekomen en werden deze afgekneld. Helaas werd er op moment van diagnose stellen niet direct gehandeld en werd de hond daags erna bij ons aangeboden in beduidend slechtere toestand. Het hondje was erg verzwakt, braakte voortdurend, at niets en drinken werd eveneens uitgebraakt. De röntgenfoto's maakten ons duidelijk, dat er met spoed moest worden ingegrepen om de darmen uit het hartzakje te verwijderen en zo de afklemming op te heffen. Nadat de hond aan een infuus was gelegd, bloedonderzoek was verricht en was gestabiliseerd, werd begonnen met de operatie. Vrijwel de helft van de dikke darm werd uit de benarde afwijkende positie gehaald en vertoonde reeds duidelijke afklemmingverschijnselen, tevens stond de dikke en dunne darm vol met vocht, voer en bacteriën. De darm werd geheel gelegeerd en schoongemaakt. Verder werd de afwijkende breuk volledig hersteld. In overleg met de eigenaar werd besloten om het afgeklemd stuk darm niet te verwijderen, daar er bij de pups veel herstel vermogen is en de risico's van een partiele colonresectie nogal aanzienlijk zijn.

De pup knapte heel goed op, echter na 2 dagen toonde deze een enorme en acute terugval en werden we geconfronteerd met een buikvlies ontsteking en invaginatie (in elkaar stropen van darmen). De darm was ondanks medicatie ook geen activiteit gaan vertonen. Helaas heeft de pup het niet gered.

Mogelijk was het anders verlopen als er direct bij de diagnose stelling er was ingegrepen, echter dat weten we niet. ....Helaas echter voor de pup en eigenaar hebben we echter niet meer kunnen doen.

### Lage rugpijn...

Honden met achterhand problemen vertonen vaak een lumbosacrale stenose....dat wil zeggen dat de overgang van de laatste lendenwervels naar het bekken teveel speling hebben vertoond en moeder natuur daar een artrose brug tegen heeft gevormd. Deze brug zit deels onder de wervels, maar eveneens tussen de wervels en geeft dus druk op de zenuwbanen. Hierdoor ontstaan problemen als **moeilijk opstaan, traag opstaan, snel gaan zitten, slepen met 1-2 achterpoten etc....** Tot voor kort werd er behandeld met medicatie in tablet vorm (orale medicatie), echter deze medicatie was in bepaald aantal gevallen onvoldoende of vertoonde teveel bijwerkingen.

Momenteel kunnen we naast operatief ingrijpen, eveneens een medicatie lokaal geven, waarbij de medicatie ter plekke van de afwijking tussen de wervelschijven wordt gedeponeerd en er dus meer kans van slagen is, en geen/ veel minder medicatie in tablet vorm gegeven hoeft te worden en dus ook minder bijwerkingen.

Voor een uitgebreid verhaal [klik hier](#) of kijk op

<http://www.dierenkliniekgo.nl/dgopages/nieuwsbrief/Lage%20rugpijn.pdf>.

Heeft u een hond of kat die **dit soort klachten** vertoont...schroom niet om contact met ons op te nemen voor advies en nader onderzoek van uw huisdier.

